

Versione 5
ID studio:4585

CLINICA VETERINARIA OROBICA

Nome: NEIL YOUNG
Codice: 08-04-03-154852
Data di nascita:
Età:
Sesso:

Data studio: 03/04/2008 15.48
Eseguito da:
Medico specialista:

Cardiaca

FC:
BSA: m2
PA:

Misure e calcoli M-Mode/2D

RVDd: 0,204 cm

LVIDd: 1,90 cm

FS: 52,7 %

IVSd: 0,391 cm

LVIDs: 0,901 cm

EDV(Teich): 11,2 ml

IVSs: 0,833 cm

LVPWd: 0,391 cm

ESV(Teich): 1,55 ml

LVPWs: 0,714 cm

EF(Teich): 0,862

LVmass(C)d: 11,0 grammi

Ao asc.: 0,729 cm

LA: 1,36 cm

Misure e calcoli Doppler

MV punto E: 60,2 cm/s

PA V2 max: 76,8 cm/s

MV punto A: 58,0 cm/s

PA PG max: 2,36 mmHg

MV E/A: 1,04

Le immagini contenute nel referto non sono destinate a scopi di diagnosi.





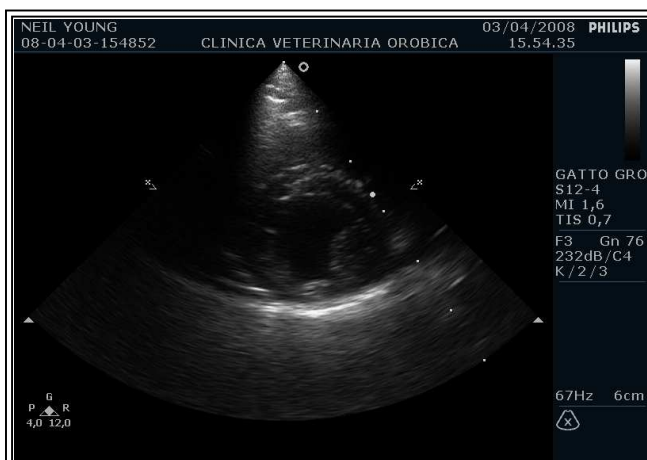

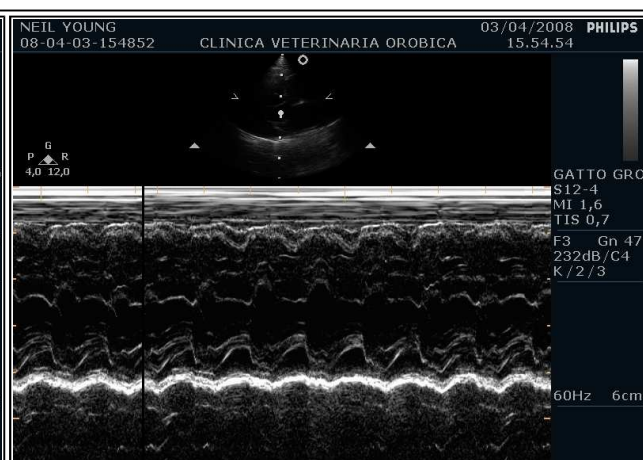

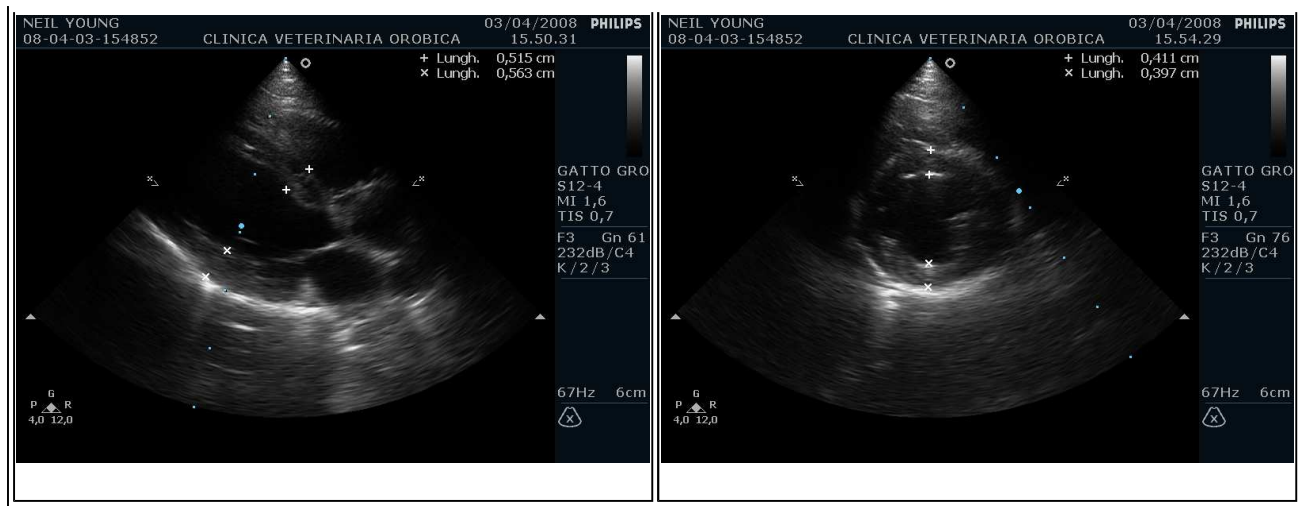

Sintesi dell'interpretazione

Commenti

H NEIL YUNG BLUE TANIS
GATTO NORVEGESE
MASCHIO NERO TIGRATO SEMILUNGO

SOGGETTO IRREQUIETO ESAME NON ACCURATO

VENTRICOLO SX B-MODE:
PARAST SX ASSE CORTO
IVSd 0,48 cm
LVWd 0,44 cm

ATRIO SX NORMALE

SPESSORI VENTRICOLARI SX NORMALI

TRATTO DI EFFLUSSO VENTRTICOLARE SX NORMALE

FLUSSO TRANS MITRALICO NORMALE

ASSENZA DI SEGNI ECOCARDIOGRAFICI RIFERIBILI AD HCM

Medico per interpretazione: _____